$\frac{3}{4}$ obturateur ou oblique endopelvien

- Repères classiques :
 - Foramen obturateur
 - Toit ...
- 2 repères importants :
 - Bord postérieur de l'acétabulum
 - Ligne ilio-pubienne ou ligne innominée



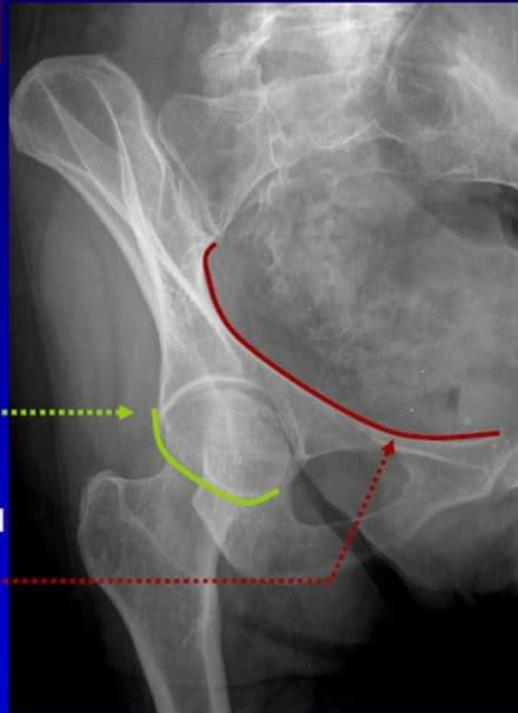

$\frac{3}{4}$ alaire ou oblique exopelvien

- Repères classiques :
 - Toit
 - Crête iliaque...
- 2 repères importants :
 - Bord antérieur de l'acétabulum
 - Bord postérieur de l'os coxal

